

**Text, Datum: 19. Juni 2019, Seite: 1**

Kunden: Weber, Michaela

Tiere: Flash Dance Dalido, Briard, 13.06.2016, männlich

Behandlungen: 19.06.2019, Dahlem, Ultraschall für ektope Ureteren

**TIERÄRZTLICHE KLINIK FÜR CHIRURGIE  
PRAXIS FÜR KLEINTIERE**

DR. OLIVER LAUTERSACK

Hertzstraße 25 · 76275 Ettlingen

Telefon 0 72 43 / 77 977

Telefax 0 72 43 / 30 880



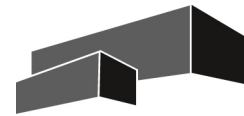

**KLEINTIER  
KLINIK  
ETTLINGEN**

KLEINTIERKLINIK ETTLINGEN · Hertzstr. 25 · 76275 Ettlingen

---

**Sprechstunde:**

Mo. - Fr. 8 - 19 Uhr

nach Vereinbarung

Datum: 19.06.2019

**Befundmitteilung**

Sehr geehrte Frau Weber,  
vielen Dank für die Vorstellung von

**Flash Dance Dalido (Briard)**

Chipnummer 276098106840266

Zuchtbuchnummer CMKU/BRI/6602/16

**Grund der Vorstellung:**

Sonografische Untersuchung zur Evaluierung der Mündungsstelle der Ureteren

**Sonografische Untersuchung des Harntrakts:**

Ureterenmündung und Urineinstrom in die Blase sehr gut nativ und mit Farbdoppler darstellbar nach 0,5 mg/kg Furosemid intravenös

linksseitig Abstand zwischen Uretermündung und Harnblasenhals 15 mm

rechtsseitig Abstand zwischen Uretermündung und Harnblasenhals 16 mm

Mit freundlichen Grüßen

Dr. Dorothee Dahlem

**Wichtige News:**

**Ab dem 01.03.2019 haben wir wieder uneingeschränkten Klinikbetrieb und sind**

**Text, Datum: 19. Juni 2019, Seite: 2**

Kunden: Weber, Michaela

Tiere: Flash Dance Dalido, Briard, 13.06.2016, männlich

Behandlungen: 19.06.2019, Dahlem, Ultraschall für ektope Ureteren

**24 Stunden an 365 Tagen erreichbar!**